

Cím: Coecum tumor - acut jobb oldali hemicolectomia után

Szerzők : Dr Csüllög Péter

Intézmény : Általános Sebészet, Nyíregyháza



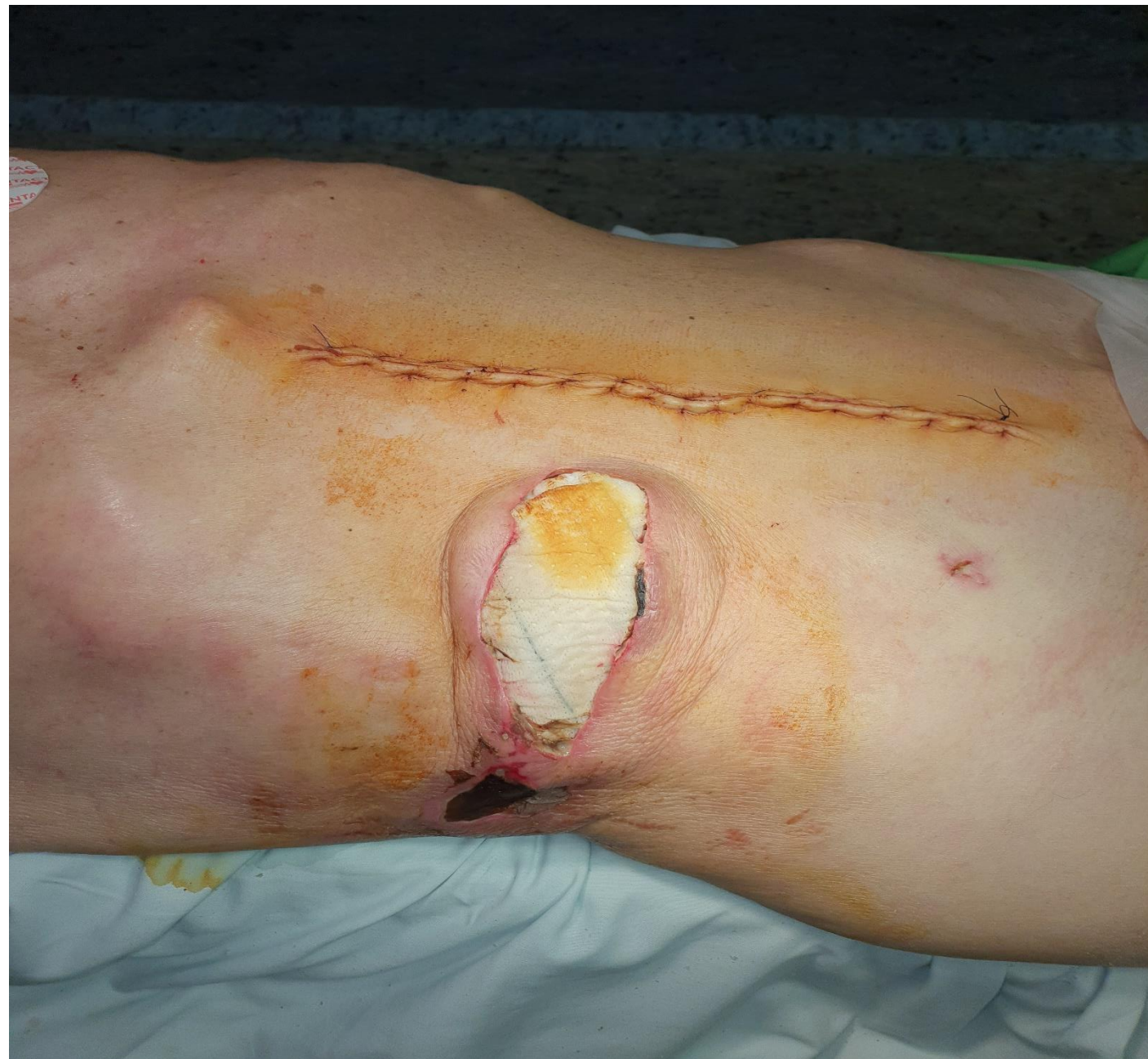

0. nap



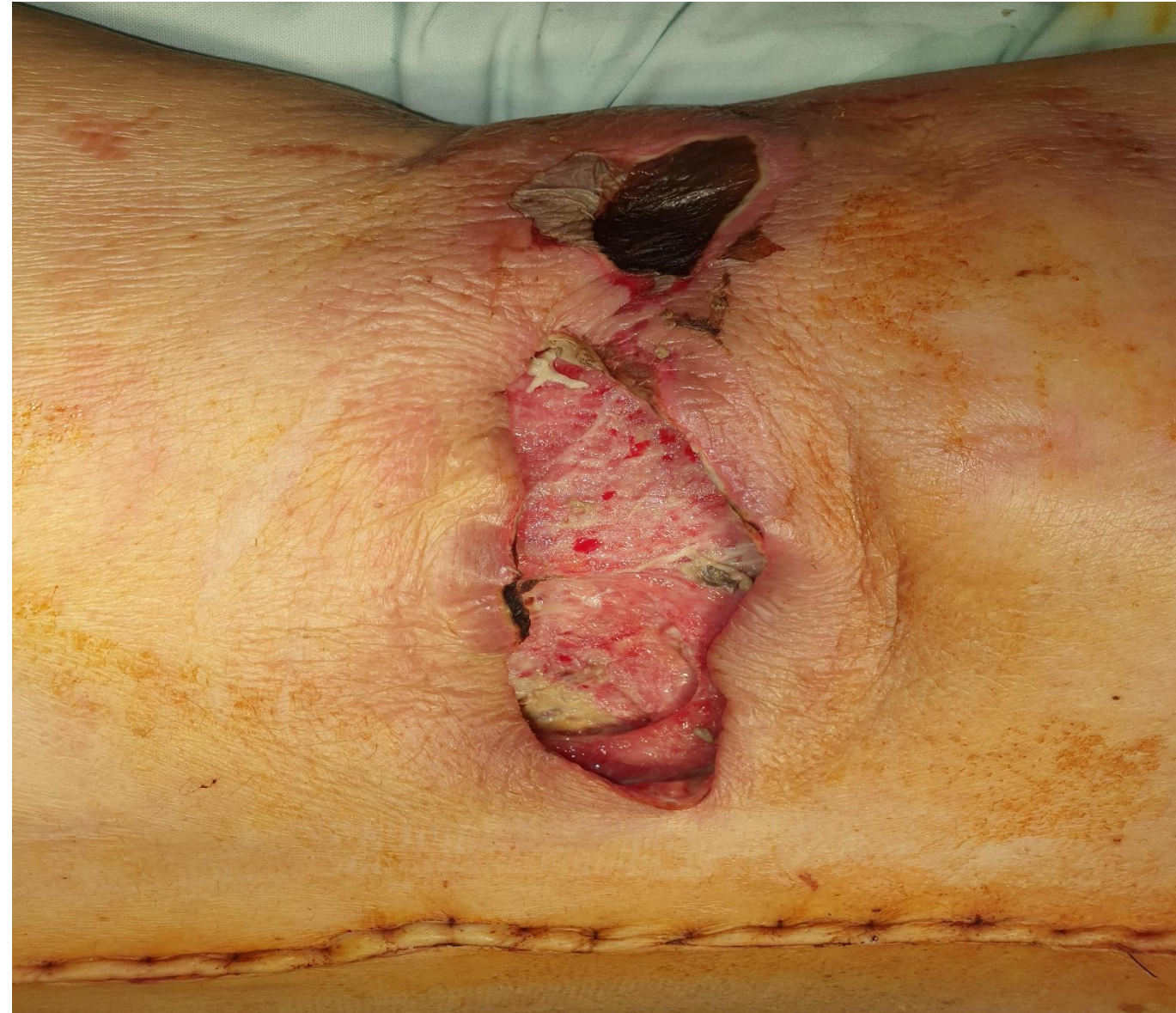

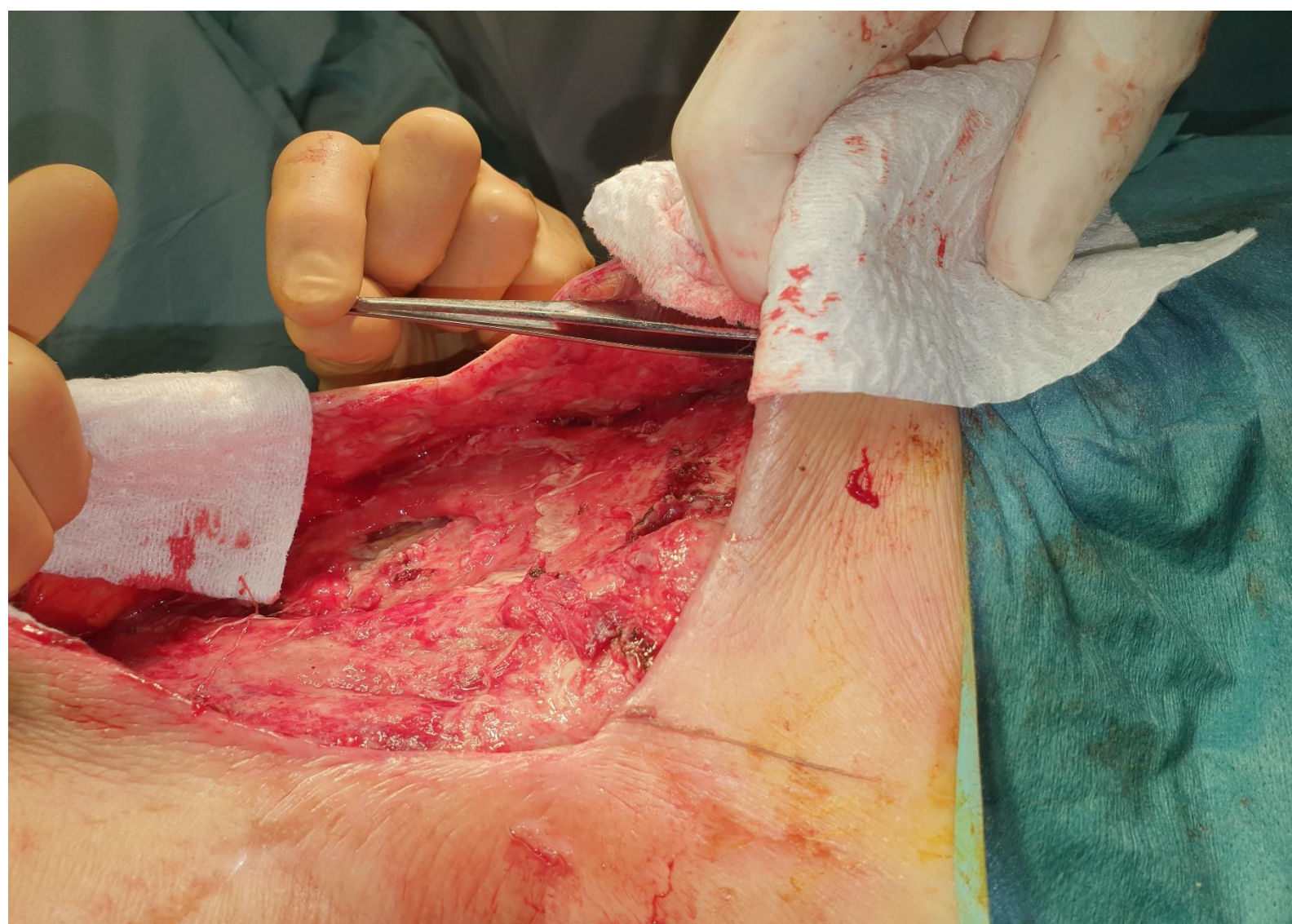

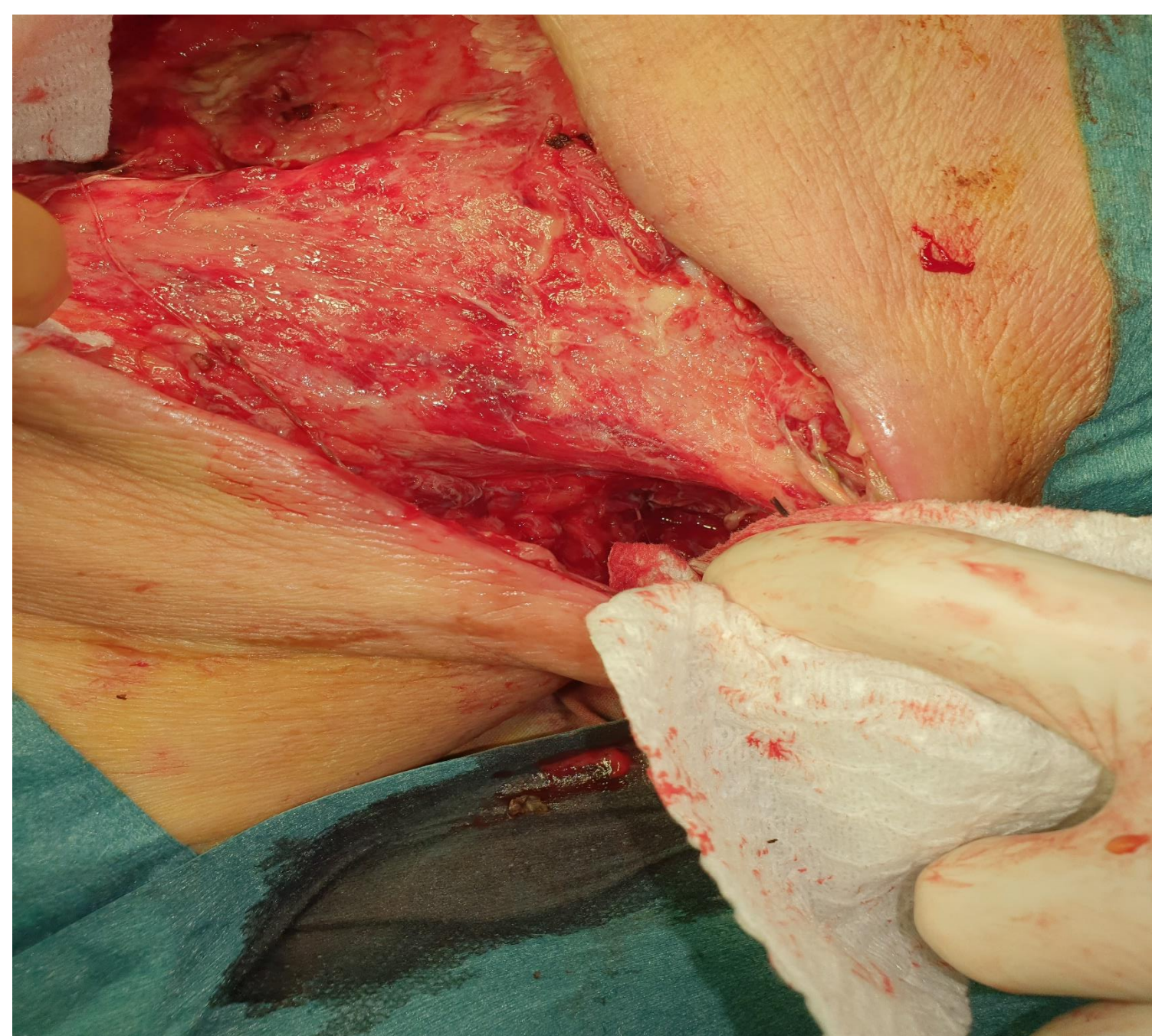

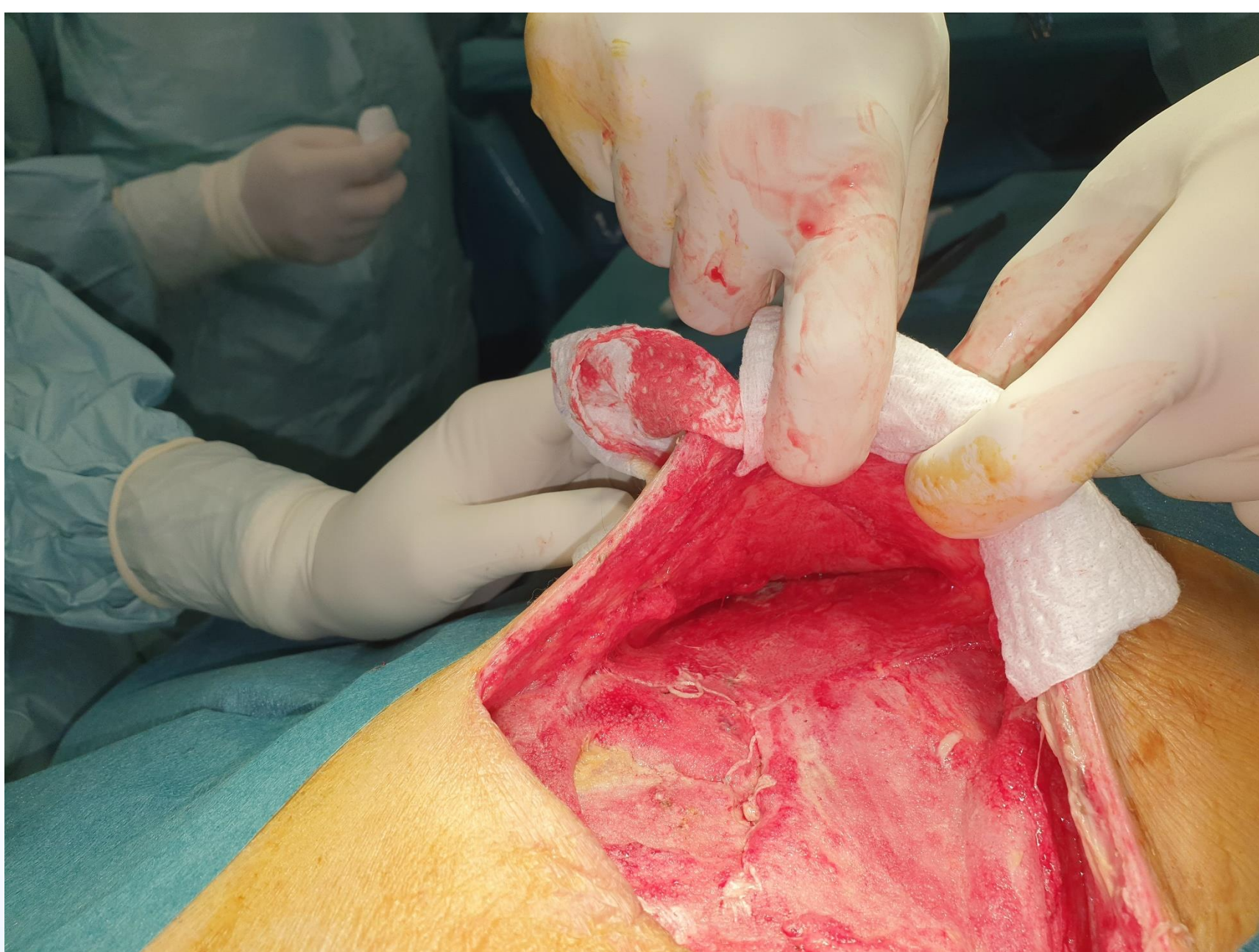

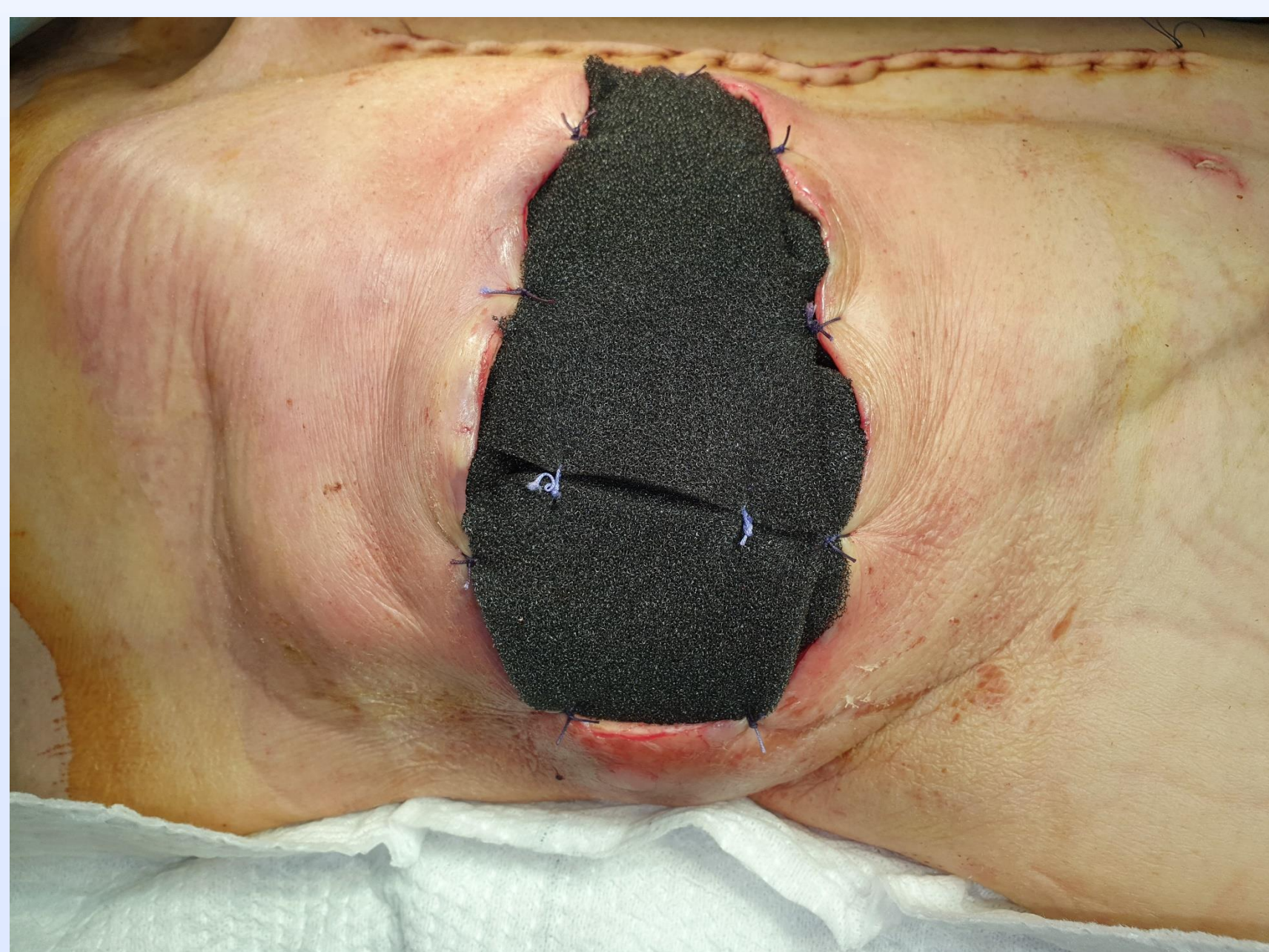

Bevezetés

Primer műtét (perforált hasfalba törő coecum tumor - acut jobb oldali hemicolectomia) után pár nappal, Viano felhelyezéskor.

Gennyes tasakok, necrotizált terület lateralis irányban.

3-4. nap múlva csere alkalmával.

Tartályban összesen 1200ml véreskés-gennyes váladék ürült le.

További gennyes tasakok már nem voltak, necroticus terület nincs, a sebfelületet (kb. 40x30cm) gyakorlatilag teljesen sarjszövet borítja.

A sebet medial és lateral irányból 2-3 varrattal szűkítettük, szivacsot már csak egy rétegben helyeztünk vissza.

Ezt követően 3-4. nap múlva a sebet kisebb mobilizálást követően szívó drain felett zárni lehetett.

Pár nap múlva szívódrain eltávolítottuk, a seb gyógyult (kép nincs róla..)